Parciálna amputácia penisu s rekonštrukciou glandu split skin graftom – VIDEO

Chocholatý M[1], DušekP[2], Babjuk M[2],Čechová M[2]

[1]Urologické oddelenie, Fakultná nemocnica Trenčín

[2]Urologická klinika 2.LF UK a FN Motol, Praha

Aplikácia patentnej modrej subkutánne

Exstirpácia sentinelovej uzliny

Podviazanie nervo-cievneho zväzku

Pretnutie kaver-nóznych telies

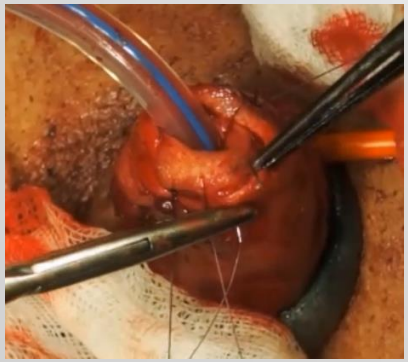

Centrálne vyšitie uretry k tunica alb.

Odber kožného štepu dermatomom

Rekonštruovaný glans

Krytie kožného štepu